

ФГБОУ ВО Донецкий государственный медицинский
университет им. М. Горького МЗ РФ
УНЛК (Университетская клиника)
КАФЕДРА СТОМАТОЛОГИИ

Клинический случай реабилитации пациента с вертикальной фрактурой коронки зуба с помощью металлокерамической коронки

Докладчики: к.мед.н., доцент, ассистент кафедры
стоматологии Бессмертный А.А.,
к.мед.н., доцент, доцент кафедры стоматологии
Осипенкова Т.С.,
врач-стоматолог-терапевт высшей категории
Бессмертная Ю.В.

- ▶ Травма зуба во фронтальном участке верхней челюсти встречается достаточно часто. Линия перелома коронки зуба нередко проходит ниже уровня зубо-десневого соединения. Классическим решением данной проблемы является экстракция зуба с последующим протезированием. Однако достижение оптимального баланса «белой» и «розовой» эстетики всегда несет в себе массу вопросов. Особенности экстракции зуба в этой зоне нередко сопряжены с потерей вестибулярной пластинки костной альвеолы, что существенно осложняет последующую реабилитацию.

- ▶ В данном докладе продемонстрирован вариант эстетической и функциональной реабилитации пациента с вертикальной фрактурой коронки 11 зуба с помощью металлокерамической коронки. Приведены результаты отдаленных наблюдений.



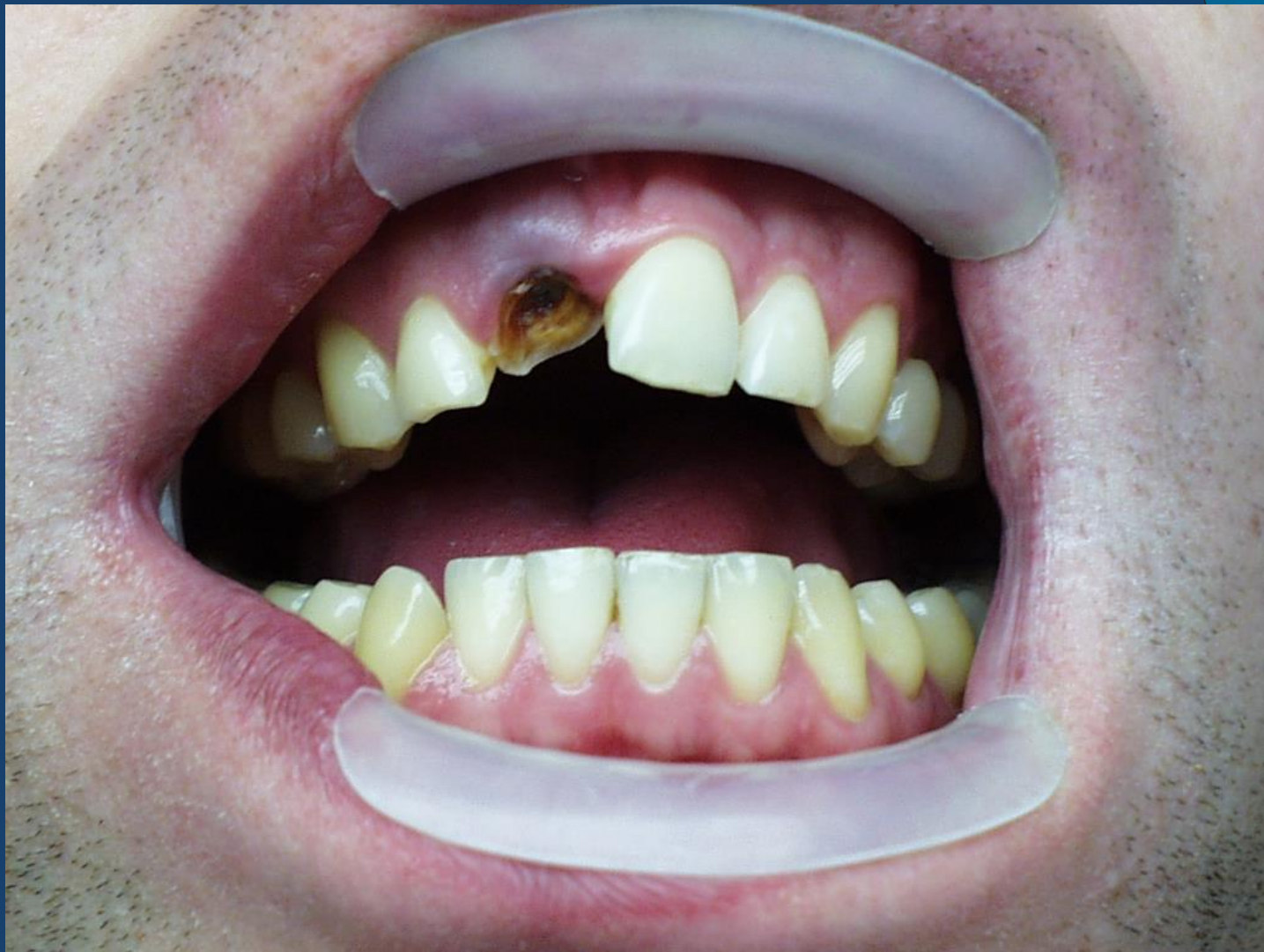

Исходная клиническая ситуация



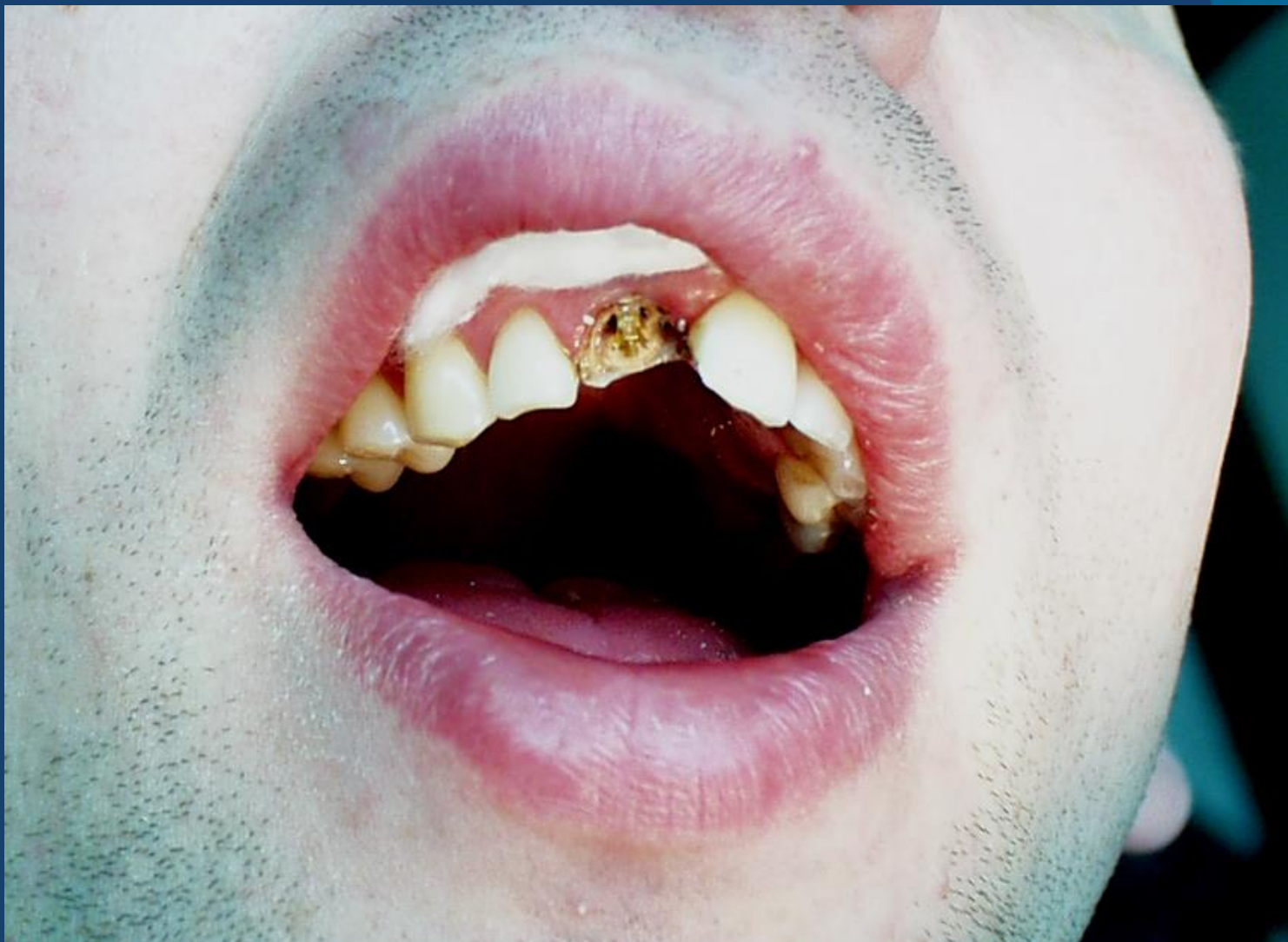

В канале зафиксирован анкерный штифт



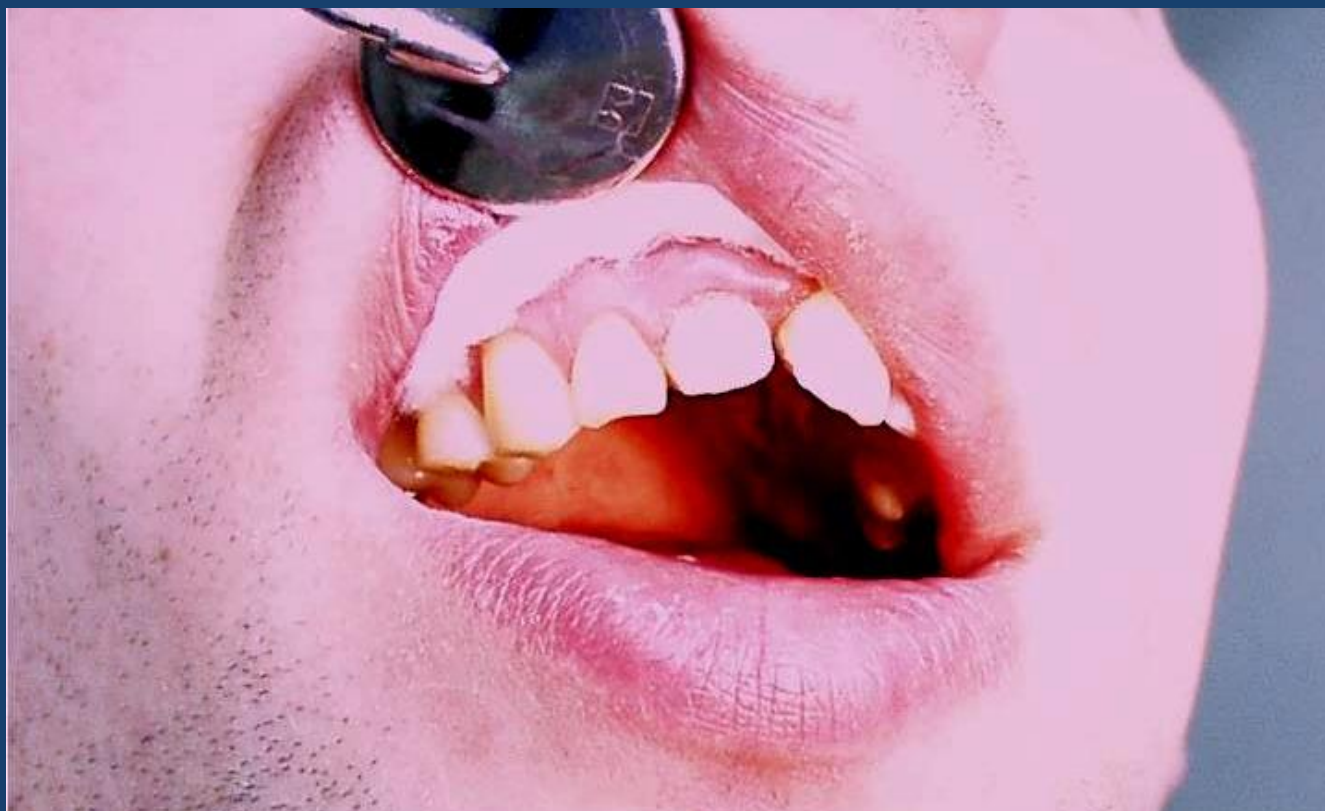

Зуб восстановлен с помощью КОМПОЗИТНОГО цемента двойного отверждения



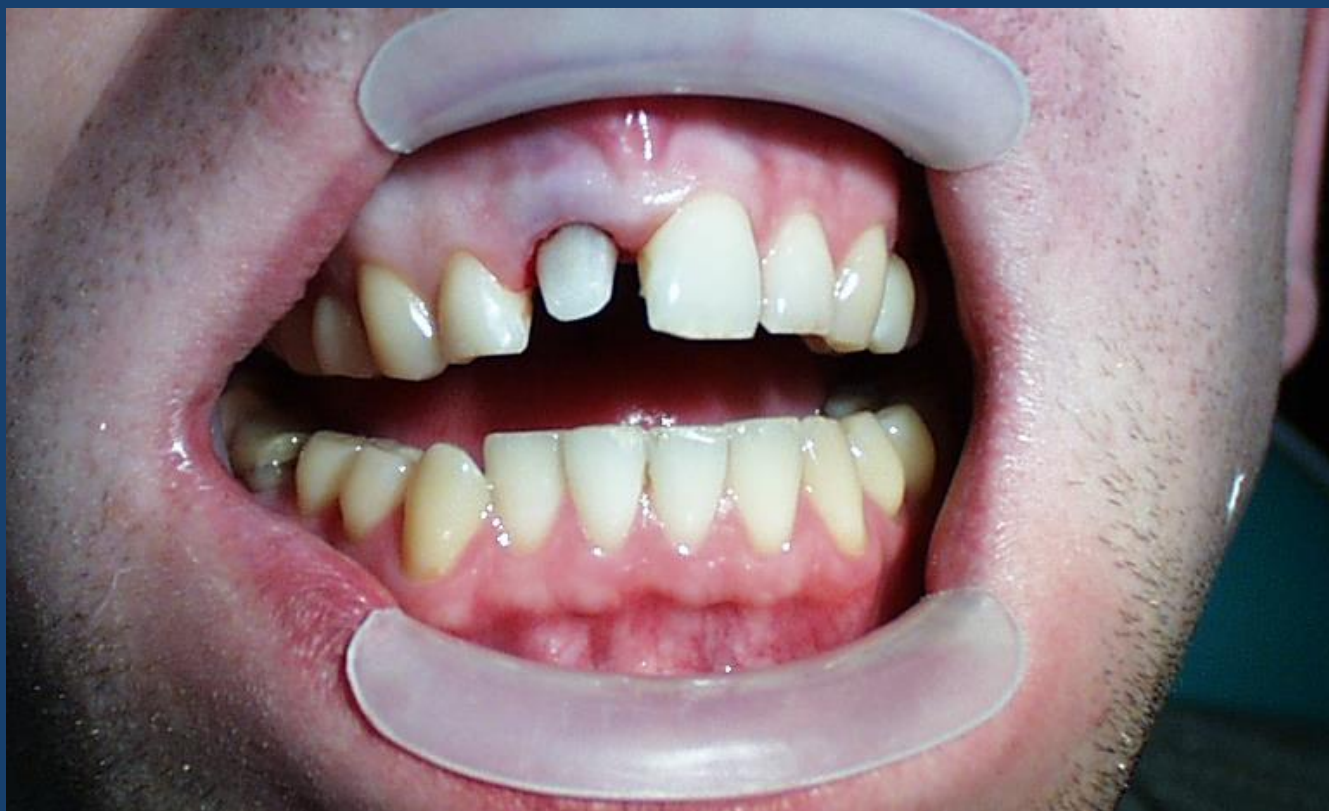

Зуб обработан под коронку



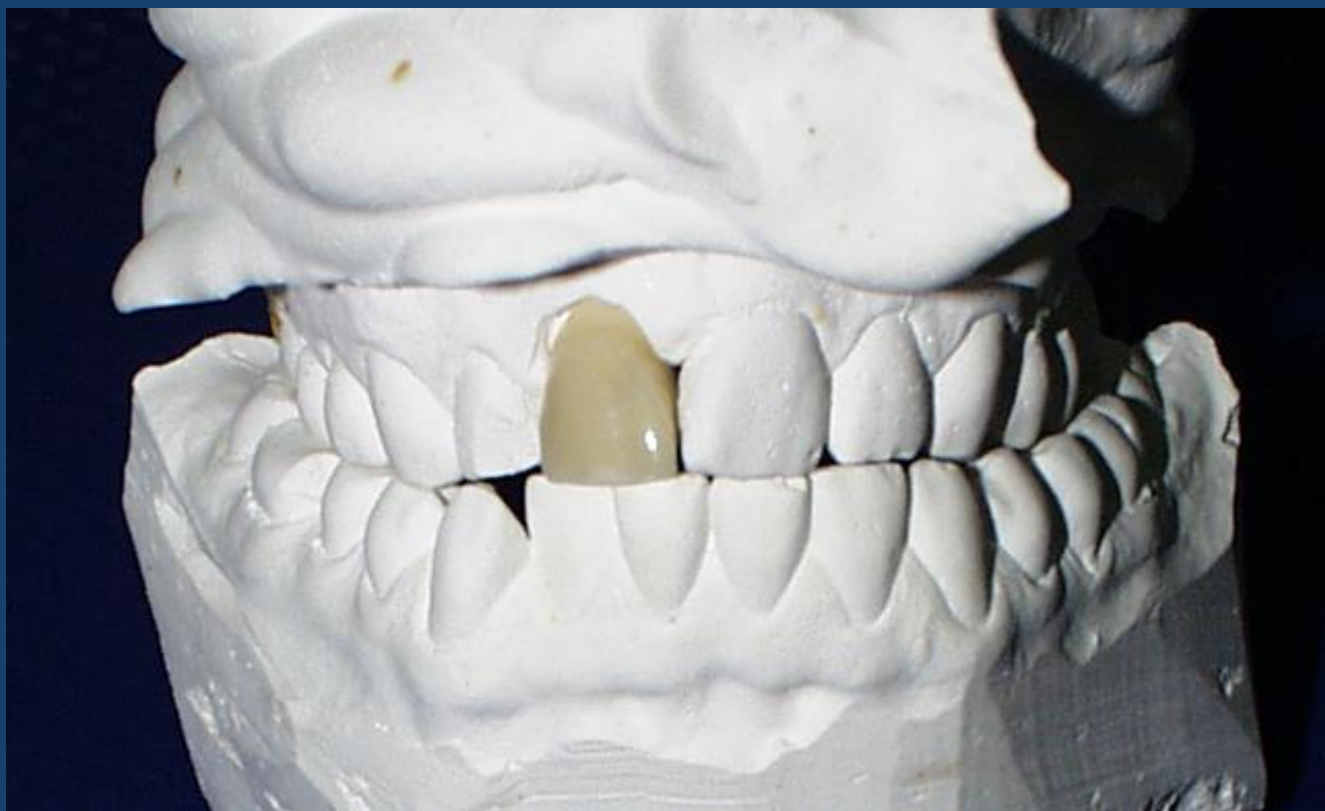

Изготовлена временная коронка



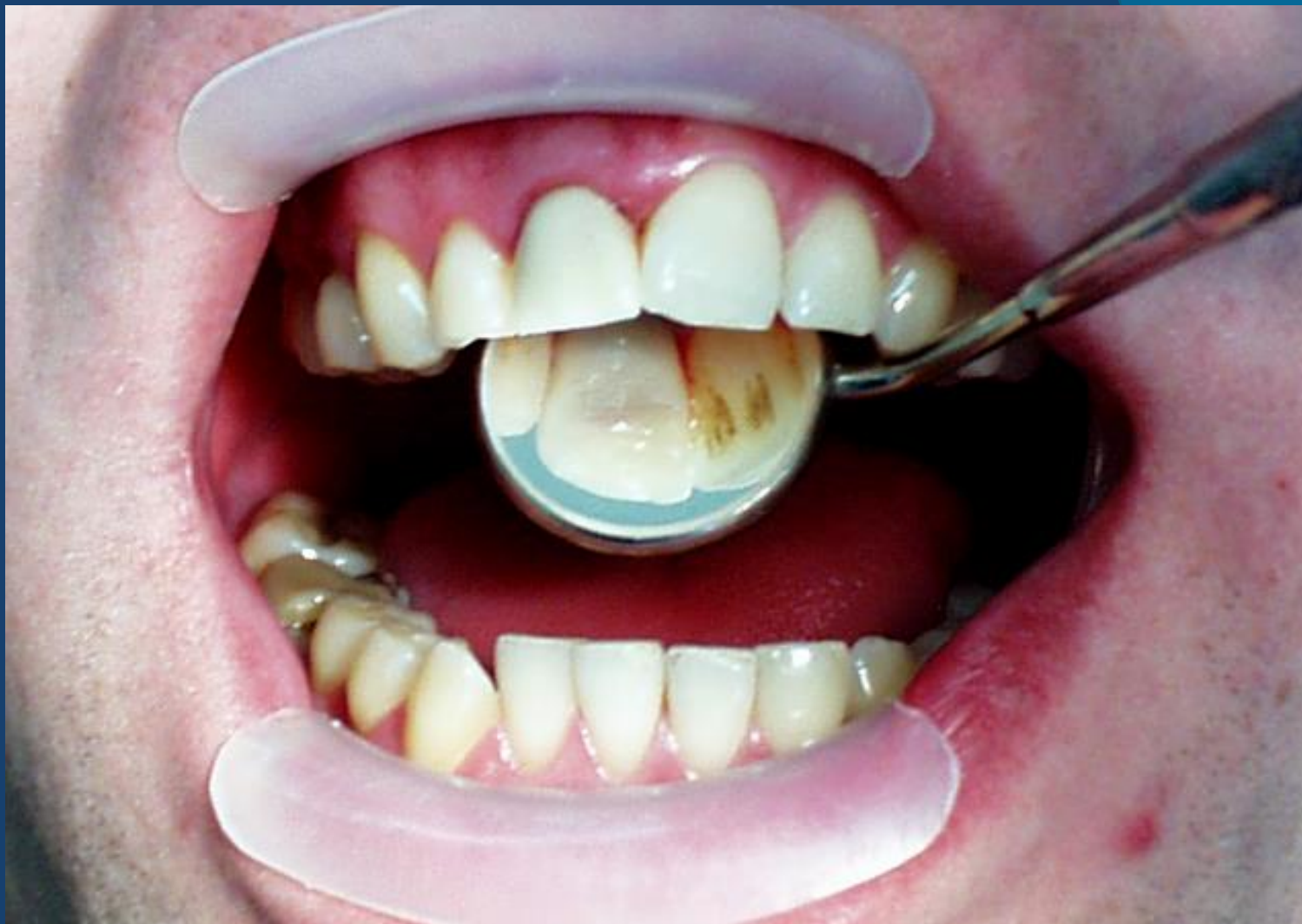

Временная коронка установлена в полости рта



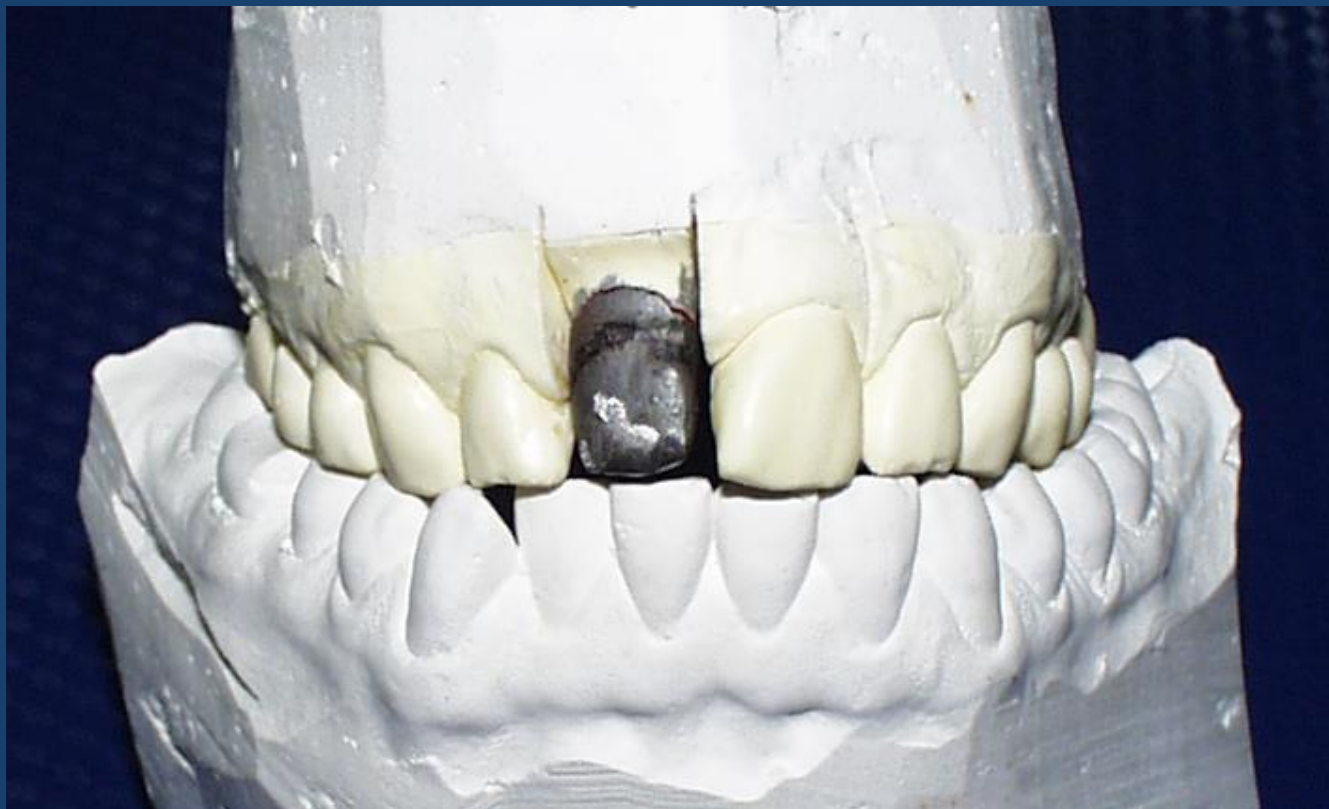

Металлический каркас на модели



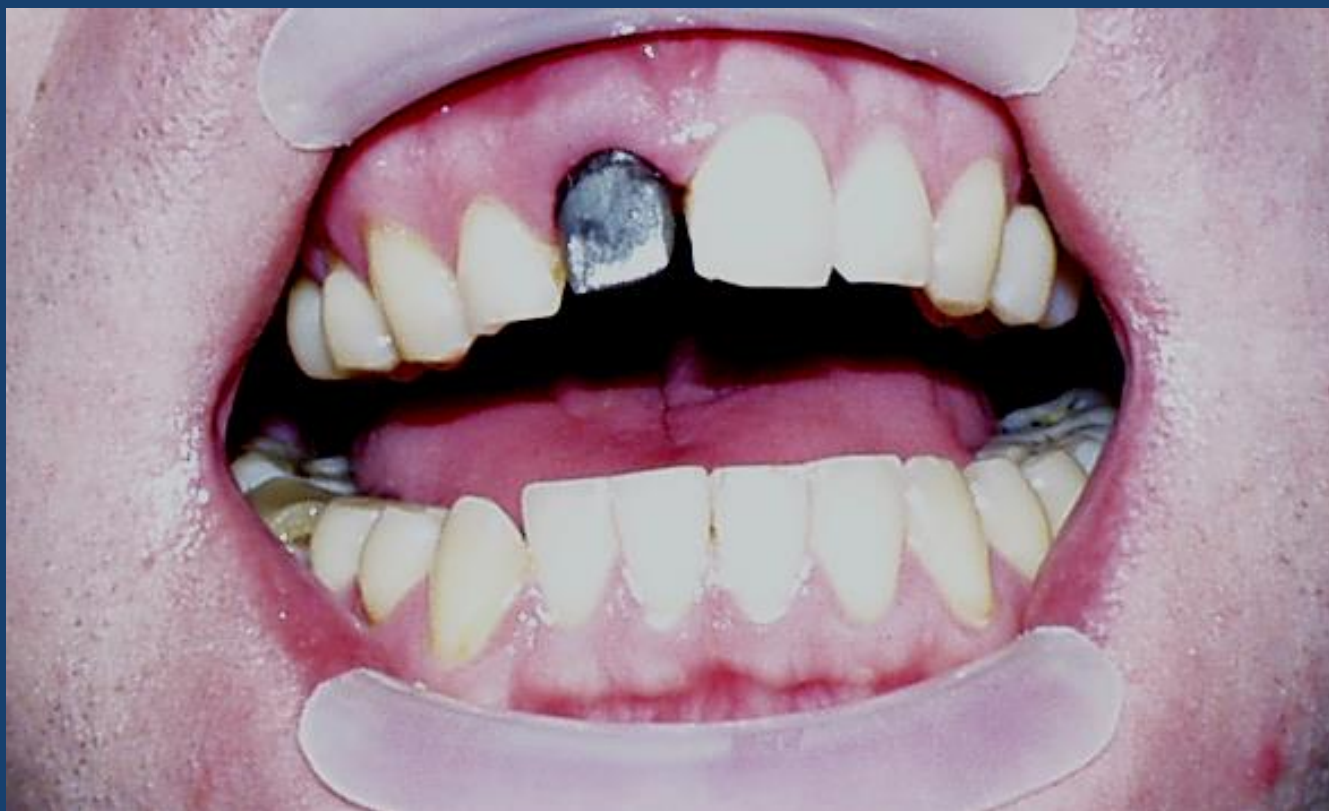

Примерка каркаса в полости рта



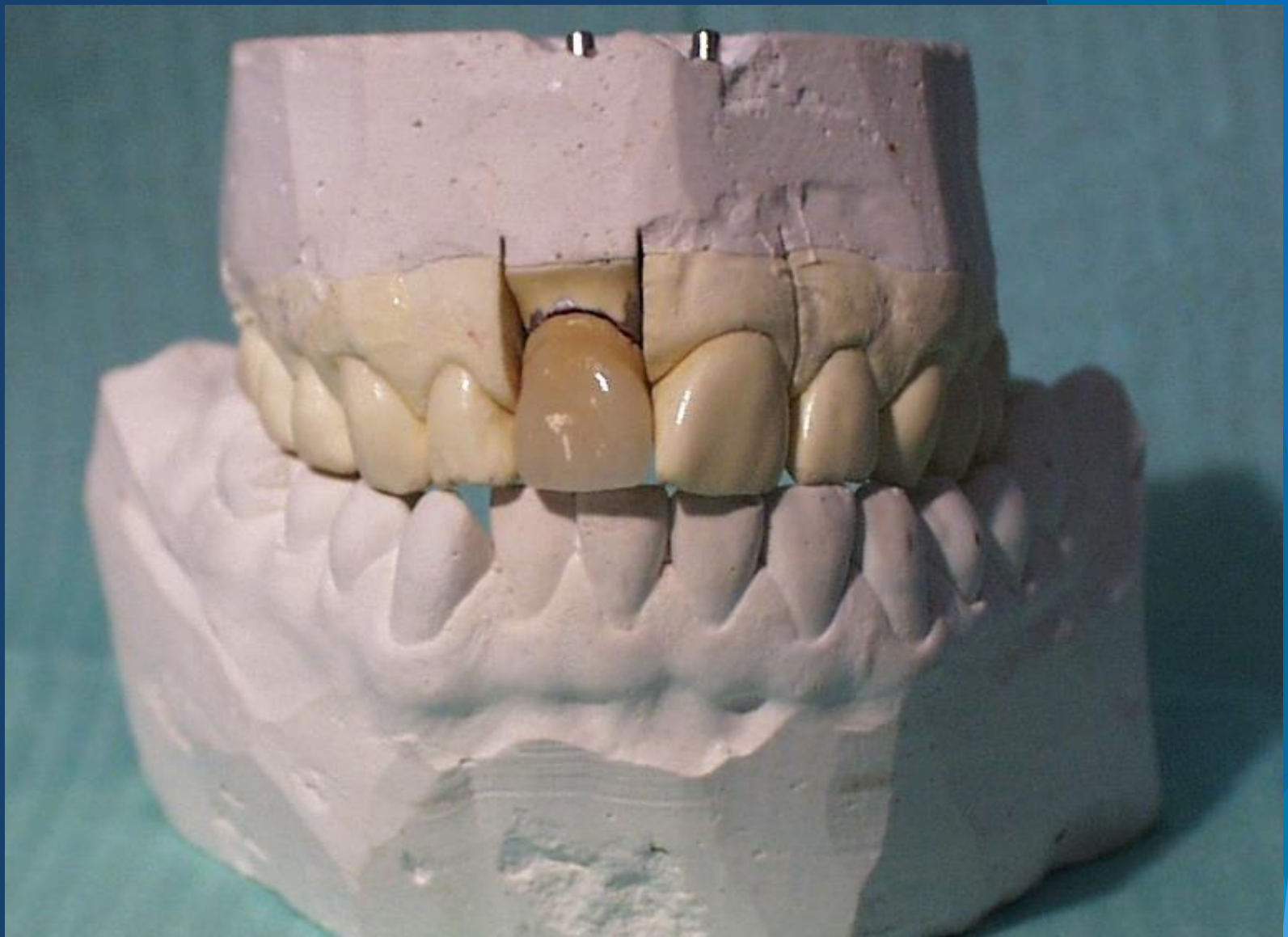

Готовая металлокерамическая коронка



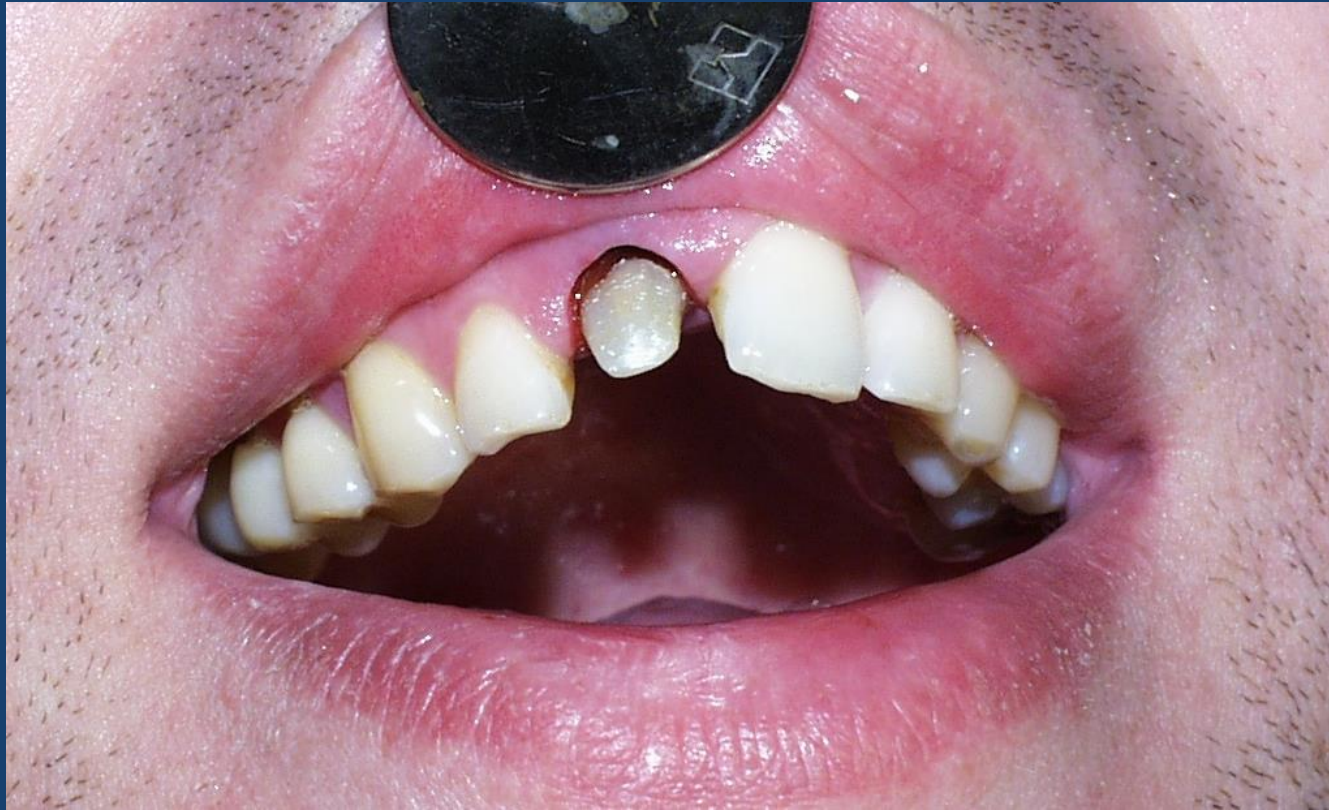

Ситуация после снятия временной коронки



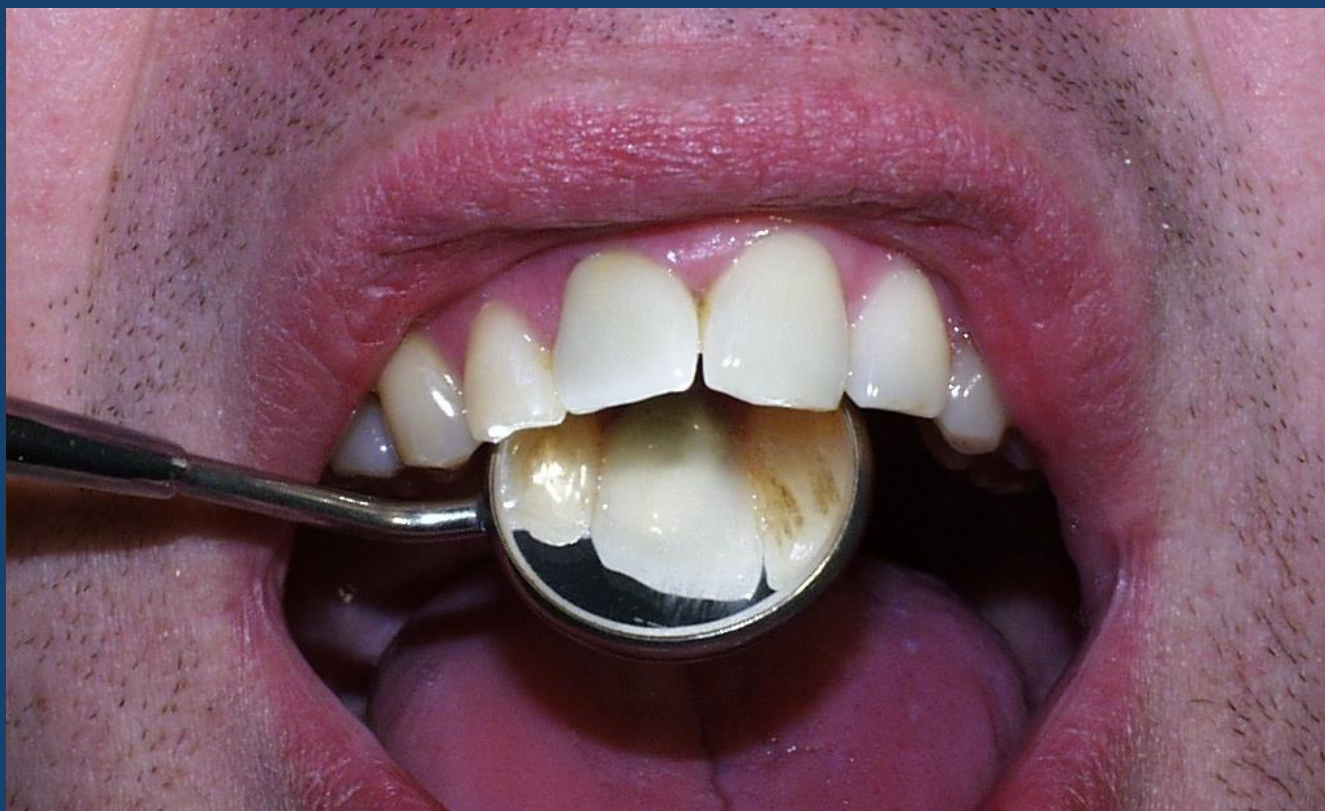

Коронка зафиксирована в полости рта



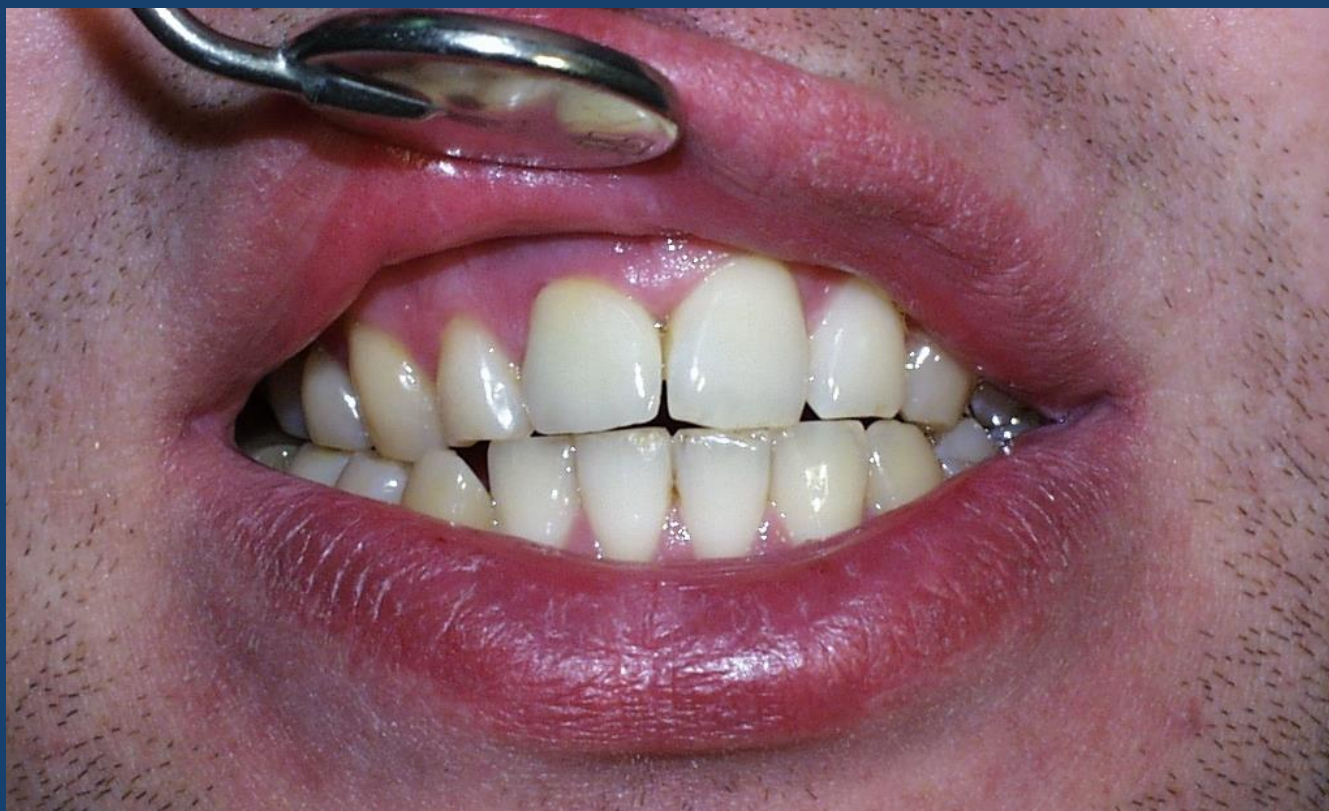

**Клиническая ситуация через 2 года
после протезирования**

- ▶ При контрольных осмотрах через 1 и 2 года после завершения лечения какие-либо признаки воспаления в краевом пародонте не определялись. Клинический результат через 5 лет после протезирования также оставался удовлетворительным.
- ▶ Данная методика может быть использована в отдельных клинических ситуациях как альтернатива другим методам лечения.

▶ Спасибо за внимание!